

IMÁGENES EN MEDICINA

La parte visible de la hipoxemia

The visible part of hypoxemia

Virginia Paz-Gomez^{1,a}, Laura Teso-Chamorro^{1,b}

¹Centro de Salud Manzanares el Real, Madrid, España.

^aResidente Medicina Familiar y Comunitaria; ^bEspecialista en Medicina Familiar y comunitaria

Se trata de una paciente de 93 años, con antecedentes personales de fibrilación auricular y nódulo tiroideo tratado con hemitiroidectomía en 2010, con cianosis facial y de extremidades, en relación con insuficiencia respiratoria crónica obstructiva, secundaria a bocio multinodular intratorácico. La paciente fue diagnosticada hace dos años y medio, a raíz de un episodio de disnea súbita y ortopnea severa, con desaturación. Se realizó un TAC donde se objetiva un bocio multinodular (BMN) que se hace intratorácico y condiciona la vía aérea con desviación e impronta hacia la izquierda, sin adenopatías axilares ni hiliomediastínicas de tamaño patológico (Figura 1 y 2).

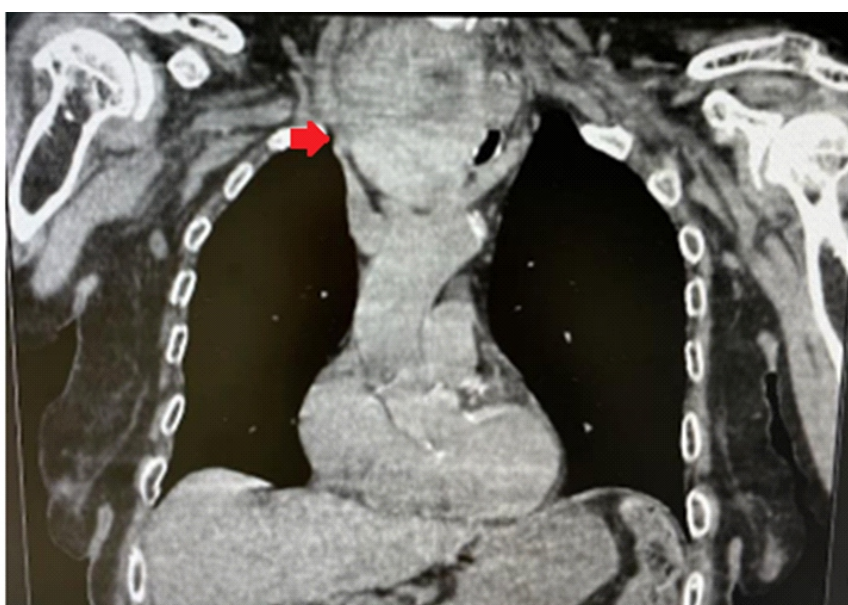

Figura 1. Imagen TAC tórax. Corte coronal

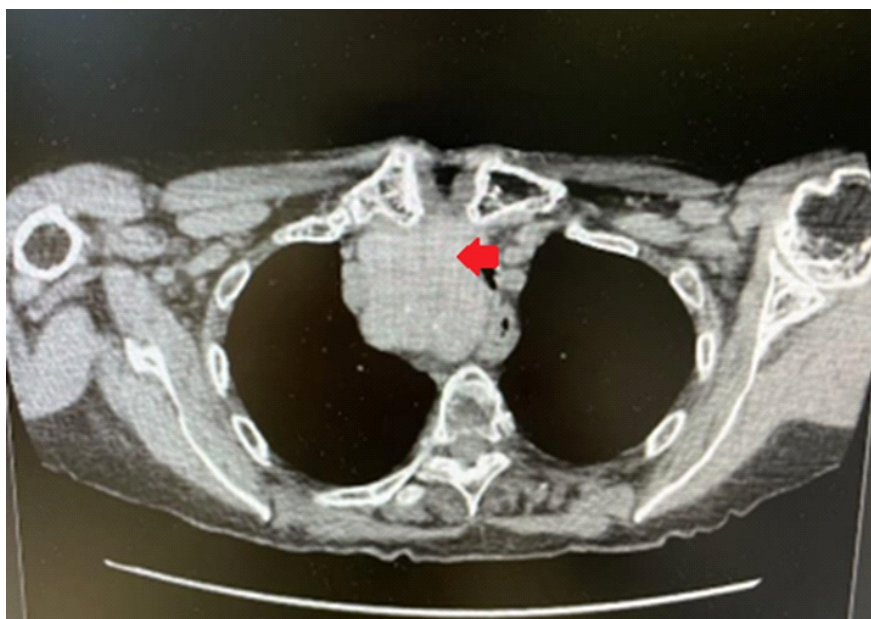

Figura 2. Imagen TAC tórax. Corte transversal

Citar como: Paz-Gomez V, Teso-Chamorro L. La parte visible de la hipoxemia. Rev. Peru. Investig. Salud. [Internet]; 2023; 7(2): 107-108. <https://doi.org/10.35839/repis.7.2.1591>

Correspondencia a: Virginia Paz Gomez; Correo: virginiapazgomez@gmail.com

Orcid: Paz-Gomez V.: <https://orcid.org/0000-0002-3109-683X>
Teso-Chamorro L.: <https://orcid.org/0000-0003-4972-0271>

Conflicto de interés: el autor no declara algún conflicto de interés.

Financiamiento: la investigación fue autofinanciada por los autores.

Editor: Jarvis Raraz, UNHEVAL

Recibido: 30 de noviembre de 2022

Aprobado: 15 de marzo de 2023

En línea:

Copyright: 2616-6097/©2023. Revista Peruana de Investigación en Salud. Este es un artículo Open Access bajo la licencia CC-BY (<https://creativecommons.org/licenses/by/4.0>). Permite copiar y redistribuir el material en cualquier medio o formato. Usted debe dar crédito de manera adecuada, brindar un enlace a la licencia, e indicar si se han realizado cambios.

Se descartó actitud quirúrgica dado el alto riesgo por la localización de la lesión y la edad de la paciente.

Actualmente la paciente recibe seguimiento domiciliario por Atención Primaria, donde se observa que la cianosis ha evolucionado, como se puede observar en las imágenes adjuntas (Figuras 3 y 4).



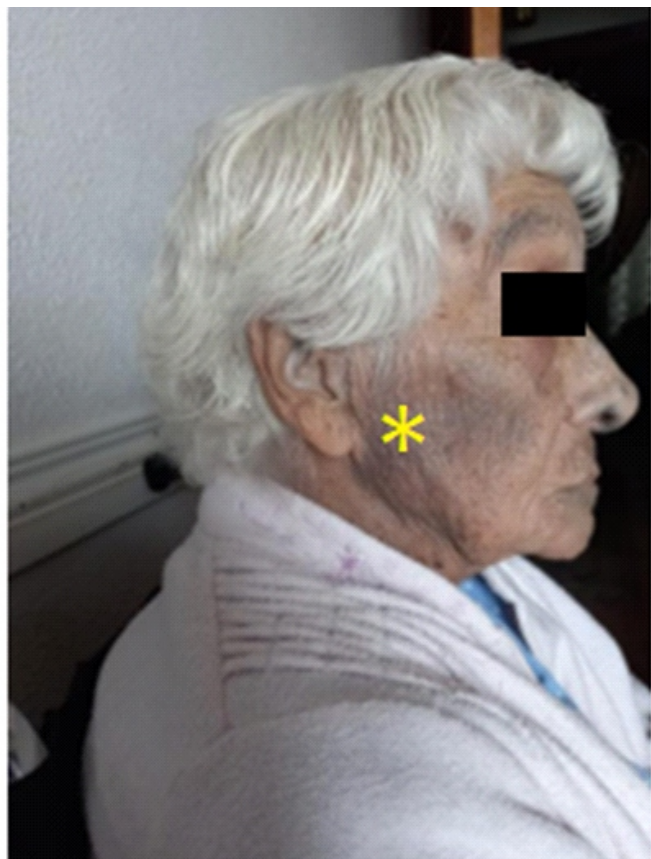

Figura 3. Rostro de la paciente, donde observamos signos cianóticos



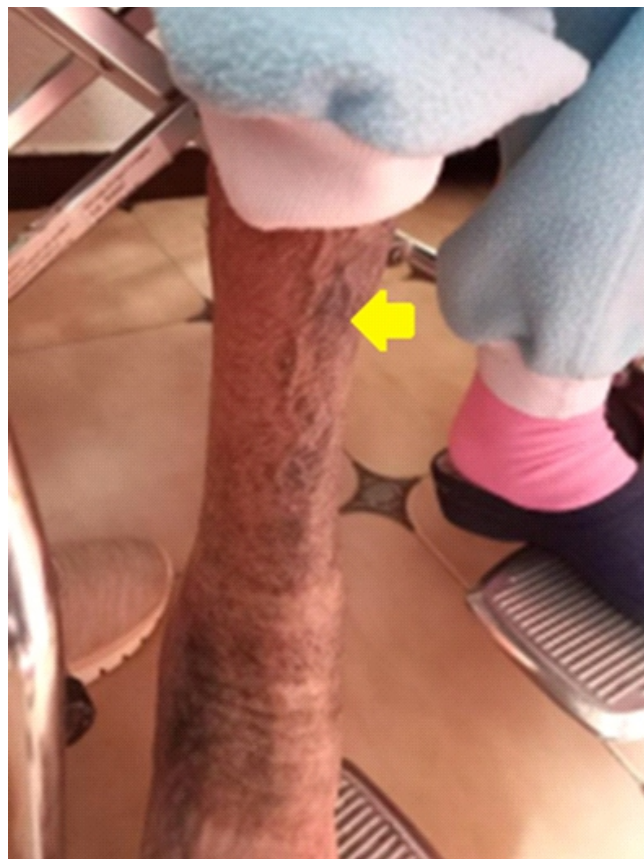

Figura 4. Miembro inferior derecho de la paciente donde se observan lesiones cianóticas

Criterios éticos: el paciente firmó un consentimiento informado.

Contribución de los autores

1. Concibió la idea del manuscrito: Virginia Paz, Laura Teso
2. Metodología: Virginia Paz, Laura Teso
3. Recolección de datos: Virginia Paz
4. Realizó los análisis del estudio: Virginia Paz
5. Escribió el primer borrador del artículo: Virginia Paz
6. Realizó la edición crítica del artículo: Virginia Paz
7. Acepto el contenido final del artículo: Virginia Paz, Laura Teso
8. Aprobó versión para publicación: Virginia Paz, Laura Teso

Referencias bibliográficas

1. De Aguiar-Quevedo K, Cerón J, Jordá C, Pastor E, Sales JG, García A, et al. Bocio intratorácico. Revisión de la literatura médica. Cir Esp [Internet]. 2010 [citado el 24 de febrero de 2022];88(3):142–5. Disponible en: <https://www.elsevier.es/es-revista-cirugia-espanola-36-articulo-bocio-intratoracico-revision-literatura-medica-S0009739X1000134X>
2. Hervás-Abad E, Páramo C, Gil P, Casterás A, Álvarez P, García RV. Tratamiento quirúrgico del bocio endotorácico que produce síndrome compresivo en ancianos con múltiples enfermedades concomitantes. Rev Esp Geriatr Gerontol [Internet]. 2006 [citado el 24 de febrero de 2022];41(3):190–2. Disponible en: <https://www.elsevier.es/es-revista-revista-espanola-geriatria-gerontologia-124-articulo-tratamiento-quirurgico-del-bocio-endotoracico-13088491>
3. Sandoval S, Sanz HA, Saravia J. Bocio endotorácico. Rev Cient Cienc Méd. [Internet]. 2010 [citado el 24 de febrero de 2022]; 13(2):100-100. Disponible en: http://www.scielo.org.bo/scielo.php?script=sci_arttext&pid=S1817-74332010000200013&lng=es.